Anwendungsbericht MOMOSAN®
Klinikum Forchheim, Deutschland - Dr. Adler

Patient mit Hemikolektomie.

5. Behandlungstag: Wechsel am zweiten und 5. Tag.

Komplizierter Verlauf nach Hemikolektomie. Zwischenzeitilich Hämodialyse. Bauchdeckenverschluss mit Vicryl - Netz.
Zu Beginn: Wundverband mit feuchten Bauchtüchern 2 - 3 x Tag befeuchtet und mit einer Bauchbinde fixiert.

Start MOMOSAN weiss

Zur Fixierung wurde die unterste Lage an den Rändern mit Folie befestigt.

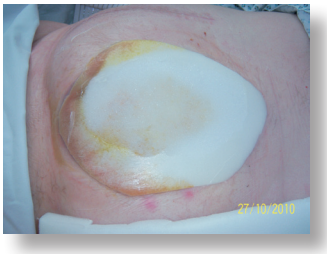

Tag 7:
Verbandwechsel nach 2 Tagen. Der Wundgrund bleibt feucht.

Tag 9: Operative Mobilisierung der Hauträndern und Anbringen einer dynamischen Naht mit Elastomeren.

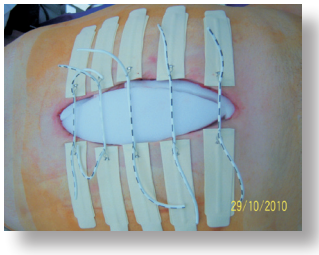

MOMOSAN weiss als Wundverband:

MOLTOPLAST® GmbH healthcare · Egger-Lienz-Straße 130 · A-6020 Innsbruck
Tel. +43 (0)512 / 58 54 07 · Fax: +43 (0)512 / 58 54 07-18 · med@moltoplast.com · www.momosan.com