Anwendungsbericht MDMD5AN

Klinikum Forchheim, Deutschland - Dr. Adler

Patient: mit Vorfußphlegmone bei Diabetes mit Grenzzonenambulation und Nachresektion



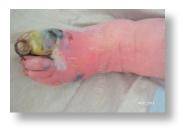

Aufnahmebefund: Gangrän mit Vorfußphlegmone



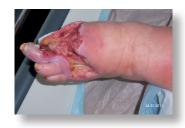

Grenzzonenamputatioin zur Infektsanierung mit Amputation der Großzehe und zweiten Zehe. Im Verlauf weitere Gangrän der dritten Zehe und ansteigende Entzündungswerte.



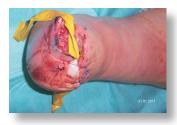

Nachresektion als transmetatarsale Amputation mit plantaren Lappen und adaptierender Naht



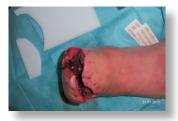

Hautnekrose im Bereich der Naht. Wundtasche nach Nahtentfernung



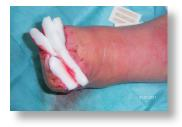

MOMOSAN weiss.



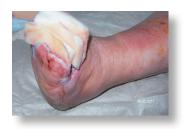

Anwendungserfahrung

Verband nach 3. Tagen



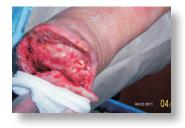

Guter Granulationsgrund im Bereich der transmetatarsalen Amputation. Weiter Nekrose plantar am Weichteillappen



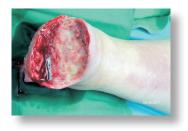

Erneute Nachresektion des plataren Weichteillappens.