Anwendungsbericht MDMDSAN

Klinikum Forchheim, Deutschland - Dr. Adler

Patient: Vorfußphlegmone aufgrund Polyneuropathie bei Diabetes



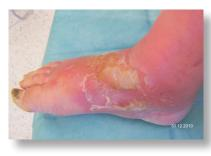

Vorfußphlegmone: präoperativer Befund: Stationäre Aufnahme wegen Verbrennung am Heizkissen an der Großzehe am anderen Fuß.



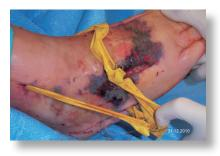

Erster post Operativer Tag. Weichteilnekrose am Fußrücken zwischen den Inzsionsstellen.



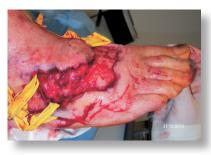

Befund nach Resektion der Nekroseareale am Fußrücken mit freiliegendem Strecksehnenlager.



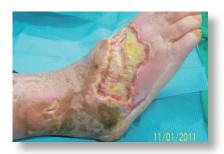

Ausgeprägte Fibrinbeläge im Bereich des Weichteildefektes



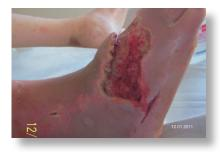

Weiterer Verbandwechsel mit MOMOSAN weiss.



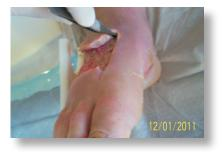

Tasche nach Abszeßhöhle medial in Richtung Sprunggelenk.

Anwendungserfahrung



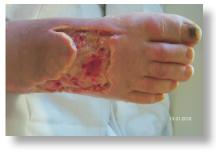

Im weiteren Verlauf guter Granulationsgrund.



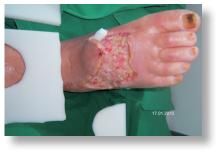

Weitere Verbandwechsel mit MDMDSAN weiss mit Auffütterung der Wundhöhle.