# **Anwendungsbericht** MOMOSAN

# mit diabetischem Fusssyndrom



# **Anamnese:**

62 jährige Pat mit diabetischem Fusssyndrom. Wunde nach Druckstelle an der rechten Großzehe. Regelmäßig werden die Hyperkeratosen abgetragen. Sie verbindet sich selbst.





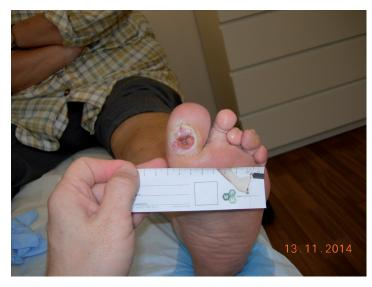

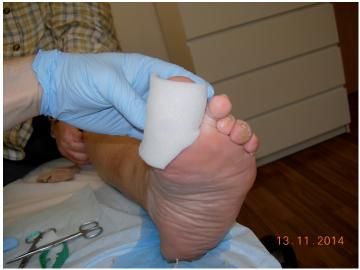

#### Warum Entscheidung für MOMOSAN?

zur Besserung der Druckentlastung und Verhinderung der Wundmazeration

### **Problemlösung:**

Zurechtschneiden eines MOMOSAN weiß 5x5x1 und Einschulung der Angehörigen für einen fachgerechten hygienischen Verbandwechsel. Sekundär Applikation eines weichen saugenden Verbandes.

# weiterer Behandlungsverlauf:

Deutliche Reduktion der Hyperkeratosen und damit Reduzierung der Verbandwechselintervalle in der Ordination.

Anwendungserfahrung